Sarcoma de Kaposi

V. Fevereiro_2011



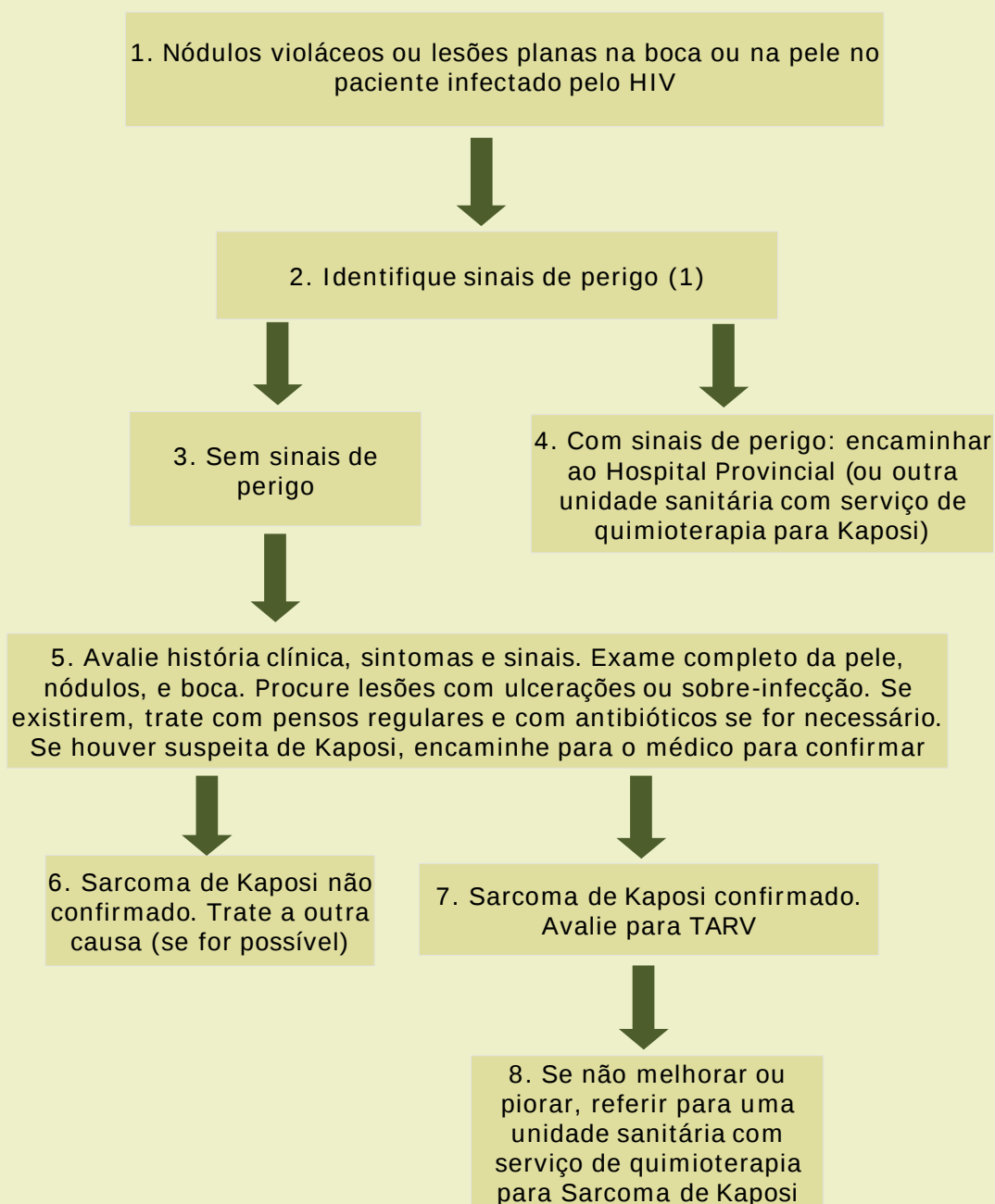

(1) Sinais de perigo: Lesões que interferirem com a alimentação ou respiração, lesões nas extremidades associadas com a dor, necrose extensiva, ou edema que infiltra e que alteram a mobilidade